

A Kisagytervű rövetkina

- φ Rövetkén sejpos. az alsó motőrös neuronnal → Rövetkett kapcsolás, „programoz” funkci. - morgás finomít
 - nadrámtól morg. automatizál
 - fejtartás
- „monitor”
 felis lenélős infekt

fejl.: Kisagyi lemez → belül sej. → nő → fejgyűrűdik

→ mielőben megrádi sejt → Kisagymerges

Elbső felirat a teljes 15% a

Kéreg mindenhol van!

- ↳ 3 réteg:
- ① str. molekulare → Elbső, lemezes sejt, nyelvib. & rostok
 - ② str. granulare → Purkinje-sejt! periglomerai
 - ③ str. granulosum → newcesejtek

5 fejle sejt (+2):

- ① • Eosinosejt → Purkinje lemezes axonához megy gyökök
- collagenosejt → axonya a Purkinje dendritfajtakhoz gyök.

- ② [• Purkinje-sejt → dendritfajt egszerűen a str. molekulareba
 ↘ axonib. felirat hozzájárul a -en
 axonya „maszkolja”
 str. granulare t. effekciójá!
- Golgi-sejt →
 ⇒ egszerűen rölkölő eff. axon!
 + collateralisdat visz a str. molekularehoz
- ③ *
- * newcesejt + glia

⇒ minden GABAerg gyilkosejt, kiv. newcesejt + unipolares esetsejt!

* nincs dendrit, végén röpkék

nagyon hosszú axon → 30-100 cm, ott 2 fejle valik → felirat hossz. ével 11-arról

▲ sejtest a Purkinje mellett, dendrit 1., axon 3., felső „parallelrostok”

Kisagyi aff. rostok:

[a] Előrost → 1 db purkinje sejt dendritfajtakhoz megy röpkön
 ⇒ szemel törlesztésre hozza, minden!

[b] utárost → 300-500 newcesejt dendritfajtakhoz

Kisagyi glomerulus:

Egyen a több Kisnewcesejt tartalmazó sejtnelekkel ter. 3, bau

motorrost + newcesejt gyilkolják + Golgi sejt axon/dendrit

Synapsis

- glialib. & vené hozzá
- NT: glutamát

unipolaris esetsejt os ide ugyanis gyilkolják → glutamát növekményt ↓
 van idő↑

Eisäge gliasejhei:

- ③
 - plasmatische astrocyte
 - oligodendroglia → myelin. Repräsentant → Purkinje axon
- ④
 - Tanyaa file tollas glia → funk.?
 - Bergmann-glia → felszintre Ei-L dient als Hilfestellung → funktion ver-möggt

Purkinje-axon \Rightarrow Esaggregat!

Ex.: par. rot. Raut. a. nuc. vestibularis fa!

Huayau-féle gátló szövet: többi gátló szövet gyökeréhez

Purkinje szemcsék mögött sorakoznak (2-3 mm) \rightarrow erősen az adott expanderen jönnek szembe
 // integrativ aggregat \rightarrow ergolineszál 2 milliméterrel mögött találhatók

Esapola's:

⊕ Endrest, moharost \Rightarrow neuromerejét

végzől: Purkinje \Rightarrow ⊖ ⊕ gátló szövet!

⊖ Esapola's, villapagjet

alapjáról: hiszeg ⊕

Purkinje esapola'sba jön \rightarrow gátló \rightarrow ⊖

ha! Purkinjet gátlójának \rightarrow ⊕ van,



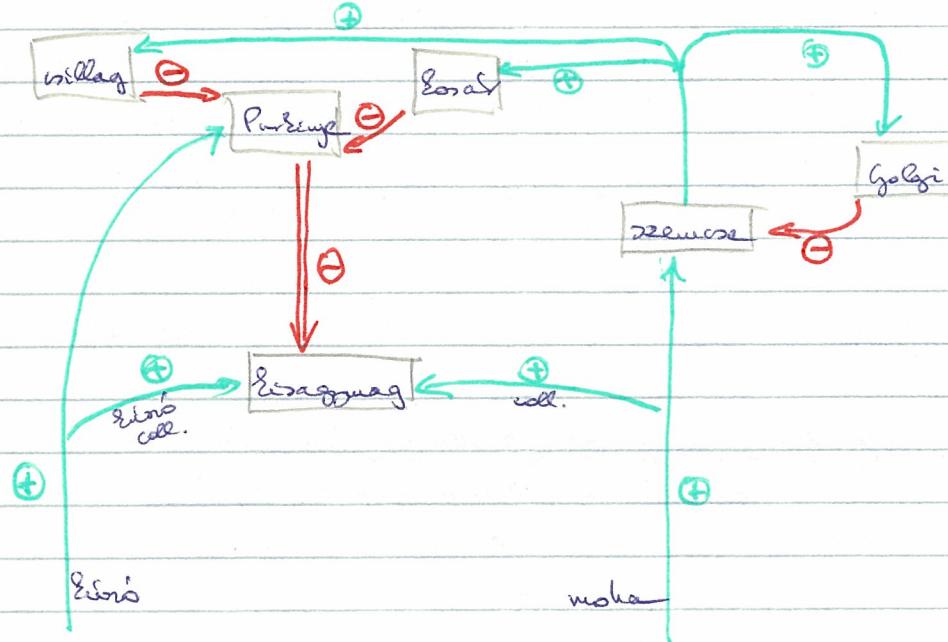

HA! moha \oplus neuromere \oplus viliag \ominus Purkinje \rightarrow Esapola's \oplus gátló, mire ide!

Ecoria \oplus Purkinje \ominus Esapola's \oplus gátló!

Kisagyi függelék, pályázat

- testhetős → vestibulocerebellaris r.
- morg. szöv. → spinocerebellum
- morg. törzses és időzites → cerebrocerebellum
- tagolt ételekben az extragranulalis r. rése → morg. előszörítés és törzses
- Szagyi részről tünetei:
 - a) Szerponeli - fölös ataxia
 - nystagmus
 - egyszerű zavar, nézőkísérlet
- b) neocerebellaris - hypotonia (gyors fordulás)
 - ataxia (elbont morges + zintelerhetős) + csökkenett Erzs
 - dysmetria (ora hossz)
 - intencios tremor
 - adiadochokinesia
 - disarthria
 - asynergia
- archicer. = vestibulocer. → nodulus, lengula
- paleocer. = spinocer. → venae, paravennae
- neocer. = cerebrocer. → hemisph.

a) afferens pályák

1. gy. felől

tr. vestibulocerebellaris

ggl. vestibulare → 8. zwölftemel. \rightarrow vestibulocerebellaris
 \downarrow olbeps. nucl. vest.

ped. cer. inf. \Rightarrow nucleus

2. gy. felől \rightarrow spinocer-paleocer.

tr. spinocer. dor. (Fleckenj) \oplus Ezent.

izomról \rightarrow Clarke-mag \rightarrow funic. lat. habb rör \rightarrow ped. cer. inf.

Th 9-L3-ból proprioceptív és spinotálvis szin.

tr. cereocer.

felől pályák nucl. cuneatus acc. \rightarrow fior. arc. ext. dor. \Rightarrow ped. cer. et.

tr. spinocer. ventr. (Gowers) \times

izomról \rightarrow gy. ben $\times \rightarrow$ funic. lat. elobbs \rightarrow ped. cer. sup.

itt wora \times örödi!!!

Th 9-L3-ból

tr. spinocer. rostralis

felől pályák

2.6) agymorpha felől

tr. nucleocerebellaris

n. V. dros magziból + tectum mes. \Rightarrow ped. cer. int., paleocer., moha

tr. reticulocer.

fam. reticularis \rightarrow mohasztók \rightarrow paleocer.

tr. arcuatuscer.

nuc. arcuatusból \rightarrow neocer.

tr. frontocer. segregatex

tr. olivocer.

oliva inf. \rightarrow $\text{X}' \rightarrow$ limbrostók ped. cer. inf. \rightarrow neocer.

1. limbó \rightarrow 1. Putzinger

oliva inf. be. Bejvörök alján:

- tr. spinosolivensis

- fasc. segmentalis centrales (FTC)

nuc. nber, pallidum, mes. form. ret.

\Rightarrow oliva inf. gy. le. ↓

• sensuoso reducere

3.) neopagioszerev felől

tr. frontopentius Arnold

caps. cut.

tr. temporo-occipito-pontius Turczi

X' , majd ↓ ped. cer. med.

neocer.

b) Somatotopia

vermis teljesen \rightarrow cranialis lateralis

alpin \rightarrow cranialis lateralis

c) aff. noncervicorum

ser \rightarrow raphe-nigro

noradr \rightarrow locus coeruleus

hist. \rightarrow hypoth.

d)

Σ : tr. reticulocer. \Rightarrow bármelyik környezetben lehet rossza

Σ : ped. cer. med. Ben csak Arnold és Turczi!

d) Emissori eff.

1, tr. cerebello rest.

archicor. \rightarrow 25m. mil \Rightarrow nuc. rest. lat. $\not\rightarrow$
 \searrow n. fastigii \square (Dexter)

} ped. car.
inf.

2, cerebello rest.

nuc. glob., emb., fast. \Rightarrow hd, ms. form. rest. $\not\rightarrow$

3, tr. cerebello thalamus $\not\rightarrow$

nuc. dentatus \Rightarrow $\not\rightarrow$ mes. base \Rightarrow thalamus VA, VL
emb.

} ped. car.
sup.

4, tr. cer. rubroalis $\not\rightarrow$

u.a. \Rightarrow nuc. ruber

e) nat. 25vol

① pallidum \Rightarrow FTC \Rightarrow oliva atl. \Rightarrow tr. olivocer. \Rightarrow cer. cortex \Rightarrow n. dentatus \Rightarrow
nuc. ruber

\Rightarrow tr. cer. thal. \Rightarrow VA/VL
cer. ruber \Rightarrow nuc. ruber \Rightarrow pallidum

② cortex cer. lnr \Rightarrow Arnold \Rightarrow tr. corticoar. \Rightarrow cer. cortex \Rightarrow nuc. dent. \Rightarrow

\Rightarrow tr. cer. thal. \Rightarrow VA/VL \Rightarrow pallidum
cer. ruber \Rightarrow nuc. ruber